



Equine infektiöse Anämie

2017 traten mehrere Fälle von EIA bei Polopferden auf. Virologin Patricia König vom Friedrich-Loeffler-Institut über die Situation in Deutschland.



PEDV-infiziertes Saugferkel



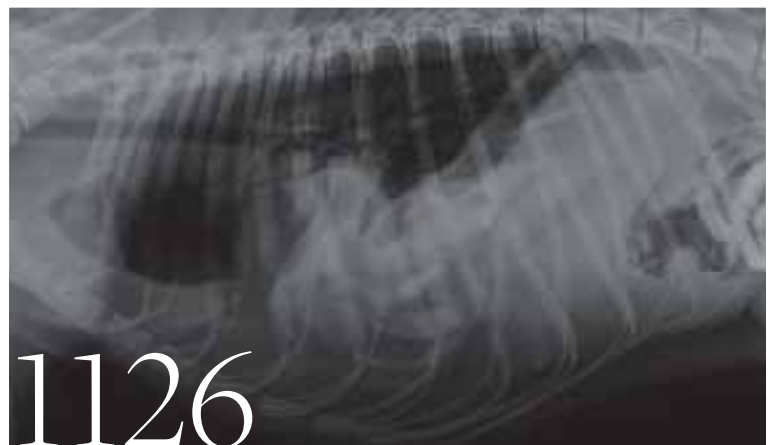

Therapie einer Portalvenenthrombose



Am Niederrhein gut angekommen

Zakariya Al Kanaan lebt und arbeitet seit gut einem Jahr in der Gemischtpraxis Bethenkath. 2014 war der Tierarzt aus Syrien geflüchtet. Wir haben ihn einen Tag lang in der Fahrpraxis begleitet. | 1116

1174

Porzine epidemische Diarrhoe

Simone Leidenberger, Sandra Blome

vetline.de

Veranstaltungen

Das Onlinestellen mehrerer Termine ist jetzt noch komfortabler

Nutzen Sie unser verbessertes Terminformular auf www.vetline.de. Nachdem Sie sich einmalig registriert haben, werden Ihre Stammdaten nach Ihrer Anmeldung automatisch übernommen, sodass Sie bei jeder erneuten Eingabe eines Termins nur noch die Veranstaltungsdaten ergänzen müssen.

AKTUELL

1112 Assistentenflucht aus den Praxen

1114 Rosseunterdrückung bei Sportstuten

PRAXIS

1118 Beschäftigung von Flüchtlingen in der Tierarztpraxis

KLEINTIERE

1124 Aus dem Fachforum
Junghundvaginitis

1126 Fallbericht
Erfolgreiche Therapie einer Portalvenenthrombose mittels Dalteparin und Phenprocoumon nach abdominellem chirurgischem Eingriff bei einem Irish-Setter
Mirja C. Nolf, Stephan Hungerbühler, Reinhard Mischke

PFERDE

1154 Fallbericht
Therapie einer tragenden Stute mit dekompensierter Herzinsuffizienz
Jana Fahrenkrog, Julie Pokar, Gesche Nohl

1166 Aus der Wissenschaft
Update: EIA in Deutschland
Patricia König

NUTZTIERE

1168 Vetkolleg
Die Historie von Maedi-Visna – eine retrospektive Betrachtung, Teil 3
Otto Christian Straub

Industrie

1193 Neues aus der Branche

STELLEN- UND PRAXISBÖRSE

1201 Aktuelle Angebote und Gesuche

VERMISCHTES

1205 Filmtipp: Zwei Seelen, ein Traum

IMPRESSUM

1207 Pflichtangaben

Beilagenhinweis

Diese Ausgabe enthält Beilagen der Firmen Zoetis und Schlütersche Verlagsgesellschaft sowie der bpt Akademie. Wir bitten unsere Leser um freundliche Beachtung.